Système nerveux cérébro-spinal

Schéma du système nerveux cérébro-spinal



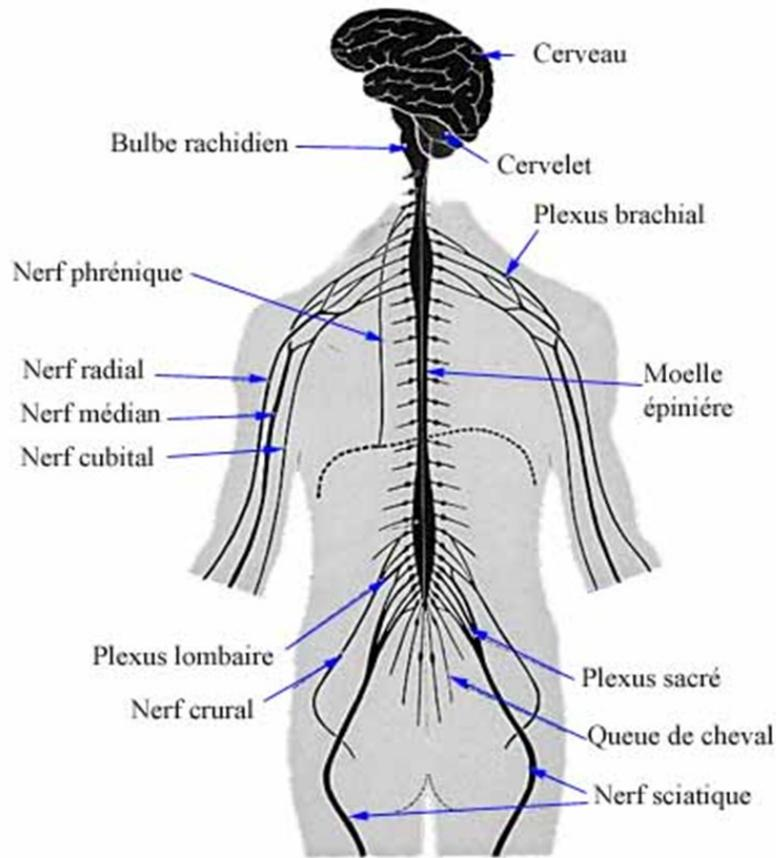

Coupe de la moelle épinière

