Microvillosité

Dans le tubule contourné proximal du rein, on peut retrouver la bordure en brosse. Les microvillosités formant la bordure en brosse ne sont pas mobiles.



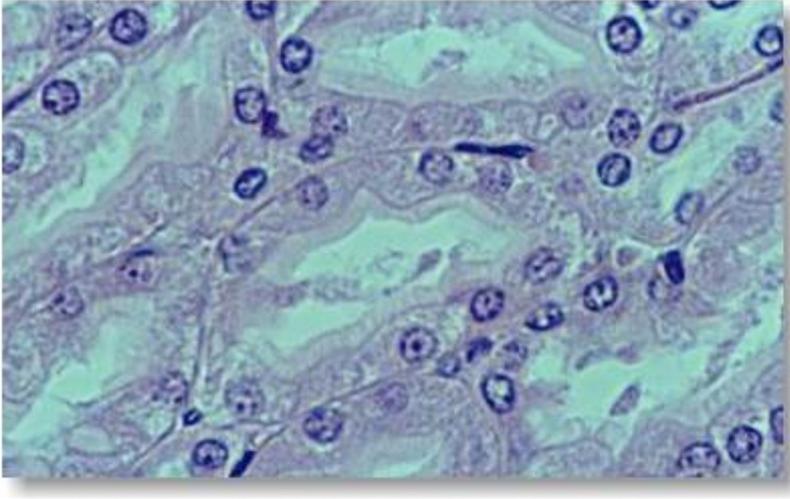

×400

Voici une villosité intestinale. C'est à cet endroit que l'on retrouve les cellules cylindriques munies d'un plateau strié. Les microvillosités formant le plateau strié ne sont pas mobiles.



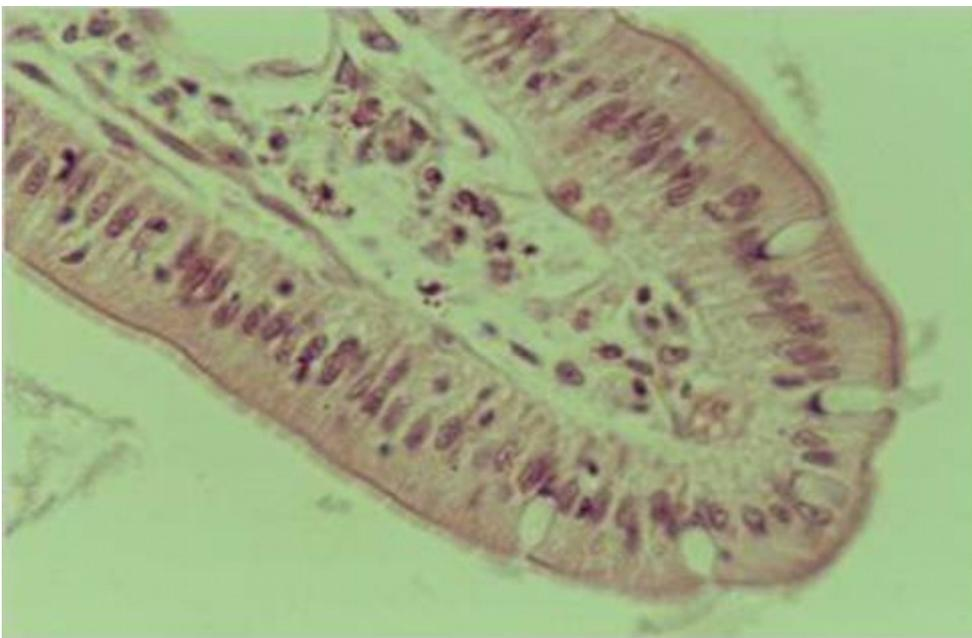

×400

Vue permettant de voir d'un côté le testicule, et de l'autre le canal épидидymaire. Le canal épидидymaire, à droite nous intéresse pour voir les stéréocils.



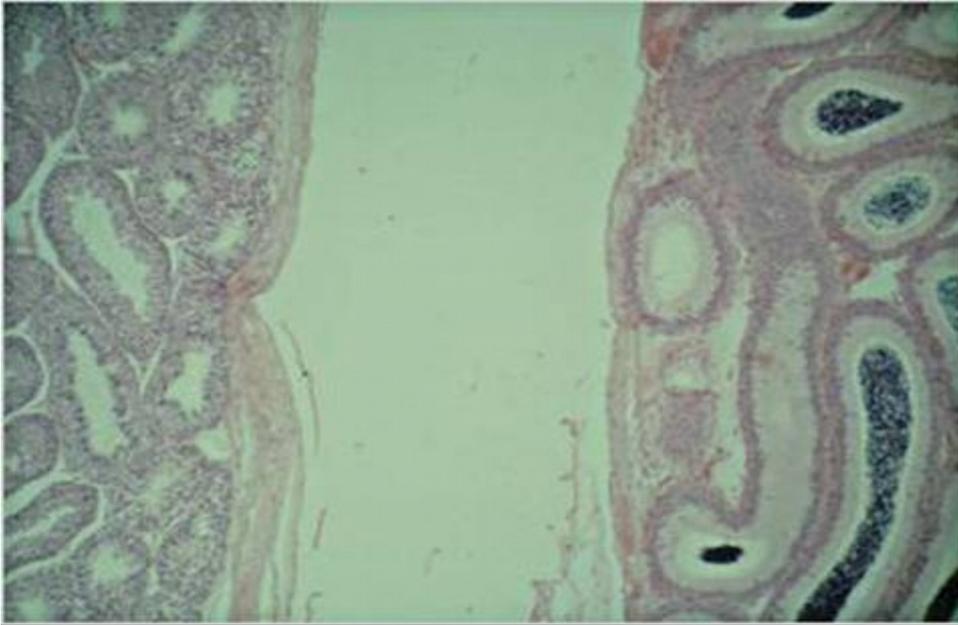

×30

On peut observer de beaux stéréocils à l'apex des cellules cylindriques de cet épithélium pseudostratifié appartenant au canal épидидymaire. Comme la bordure en brosse et le plateau strié les stéréocils sont des structures non mobiles.

