

Les deux figures ci-dessous représentent une coupe de l'appareil génital de deux femmes différentes.

Dégager la principale différence entre ces deux figures.

Quelle pourrait-être la conséquence de cette différence chez la femme 2 ?

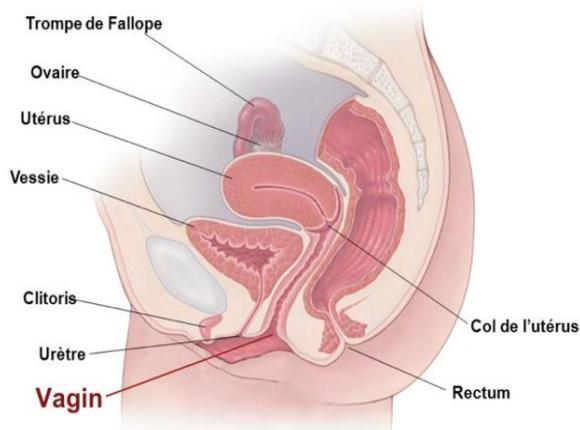

Figure 1 : Appareil génital de la femme 1

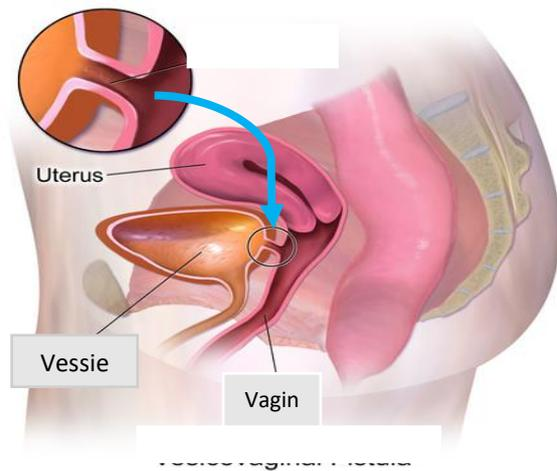

Figure2 : Appareil génital de la femme 2

Donner la définition de la fistule vésico-vaginale